

Edentement complet

Examen radiographique :

Radiographie panoramique

Radiographies endo-buccales

Etudier les sites implantaires potentiels.

Tomographie

Par exemple, coupes tous les 3-5 mm à partir de la ligne médiane.



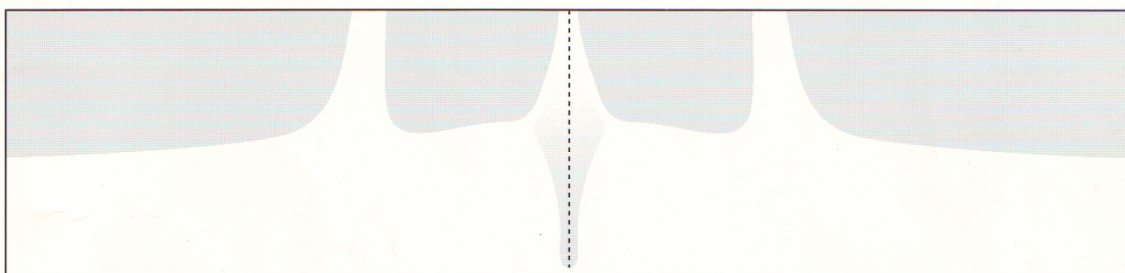

Observation clinique :

- **Pathologie des tissus mous :**
.....
- **Condition neuro-musculo-articulaire :**
.....
- **Considérations esthétiques /
ligne du sourire :**
.....
- **Degré de résorption :**
.....
- **Etat parodontal :**
.....
- **Hauteur de la crête :**
Résorption :
modérée avancée
extrême
- **Epaisseur de la crête :**
Position :
mm :
.....
- **Epaisseur des tissus mous :**
fine normale épaisse
- **Relation intermaxillaire :**
sagittale frontale
- **Dimensions verticales :**
.....

Moulages :

Moulages des deux arcades et un enregistrement occlusal. Montage en articulateur.